

Veterinary Dental Service  
Dr. Isabella Kühn

Fellow of the Academy of Veterinary Dentistry (USA)  
Zusatzbezeichnung Zahnheilkunde

Patient 61213

Diagnose: Odontoklastische Resorptive Läsionen (fortgeschritten) am 408, 409, 307, 308, 309, 310. Beginnend am 108, 107, 208

Behandlung: Röntgen, Kronen abgesetzt (Crownectomy), Naht Vicryl 4/0



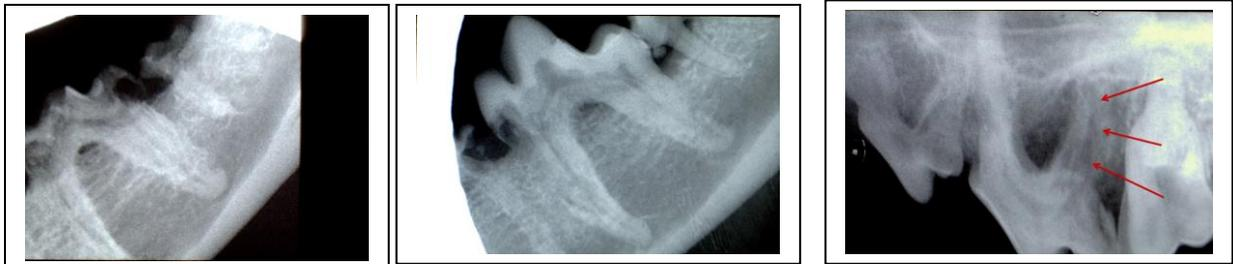

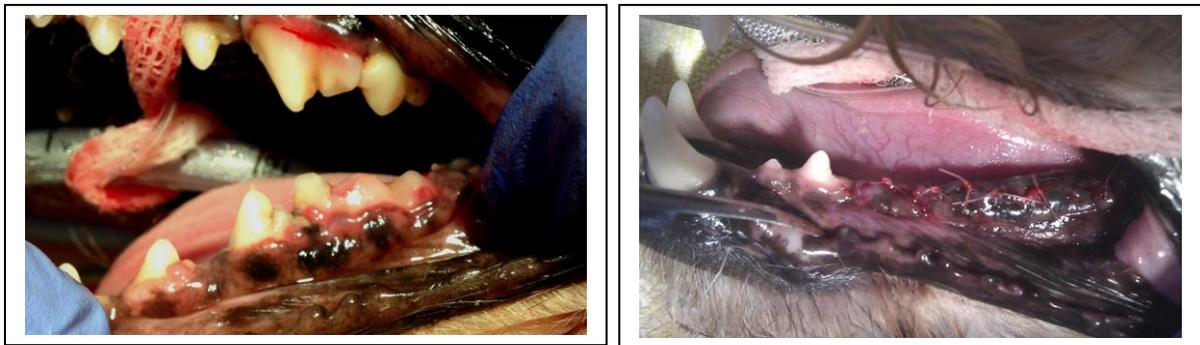

Die Erkrankung ist vergleichbar mit FORL bei der Katze, kommt allerdings bei Hunden wesentlich seltener vor. Auch hier hat sie fortschreitenden Charakter . Die Besitzer wurden bereits darauf hingewiesen, die Zähne regelmäßig kontrollieren zu lassen.

Ich bedanke mich für die Überweisung. Für Rückfragen stehe ich gerne zur Verfügung  
Mit freundlichen Grüßen

Dr.I.Kühn