

Veterinary Dental Service
Dr. Isabella Kühn

Fellow of the Academy of Veterinary Dentistry (USA)
Zusatzbezeichnung Zahnheilkunde

Patient 91213

**Diagnose: ca.10mm UV Gingiva in Höhe des 201.
5 mm UV Gingiva in Höhe des 208.
FX 101, Pulpa eröffnet, devital**



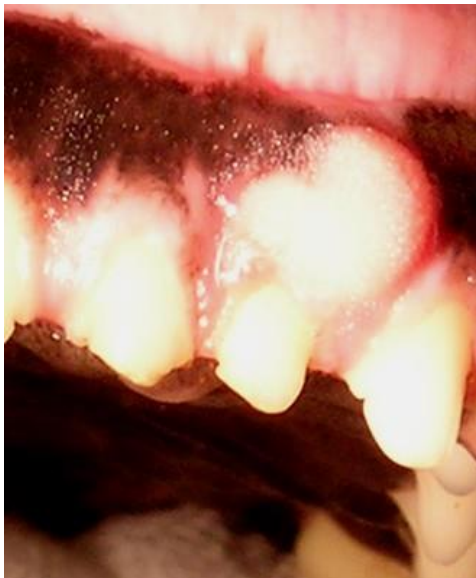

UV Gingiva, FX 101, P.eröffnet,
devital



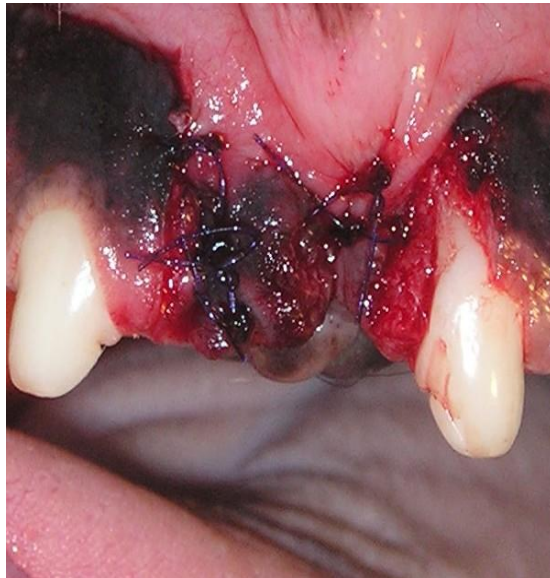

Situs p.OP. Extraktionsbereich
Inzisivi: UV chirurgisch entfernt,
Flap, Naht Monosyn 4/0



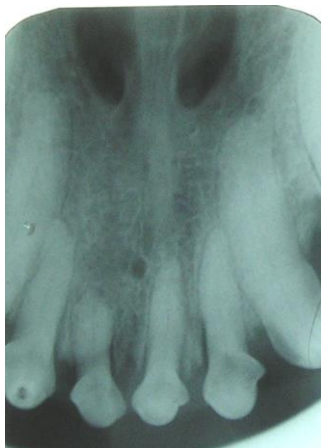

**Links: Röntgenaufnahme der Inzisivi:
Knochenstruktur o.B.
Wurzel des devitalen 101 zu einem Drittel resorbiert.
Extraktion des 101 und 201 Resektion des labialen
Alveolarbereichs.**